



Data: 03 de março de 2021

Nome do Animal: **Guadalajara 3K**

Interpretação Radiográfica

DÍGITO DO MEMBRO TORÁCICO ESQ.

Aspecto radiográfico normal.

DÍGITO DO MEMBRO TORÁCICO DIR.

Aspecto radiográfico normal.

ART. METACARPO-FALANGEANA ESQ.

Aspecto radiográfico normal.

ART. METACARPO-FALANGEANA DIR.

Aspecto radiográfico normal.

ART. METATARSO-FALANGEANA ESQ.

Aspecto radiográfico normal.

ART. METATARSO-FALANGEANA DIR.

Aspecto radiográfico normal.

ART. TÍBIO-TARSO-METATARSIANA ESQ.

Aspecto radiográfico normal.

ART. TÍBIO-TARSO-METATARSIANA DIR.

Aspecto radiográfico normal.

ART. FÊMORO-TÍBIO-PATELAR ESQ.

Aspecto radiográfico normal.

ART. FÊMORO-TÍBIO-PATELAR DIR.

Aspecto radiográfico normal.

Marco Aurélio Gallo CRMV-SP nº 4933.

1905-HDR
Haras 3K, Guadalajara 3K

03/03/2021-16:12

Boleto / Fetlock DPa (dorso-palmar) ant.D / front right



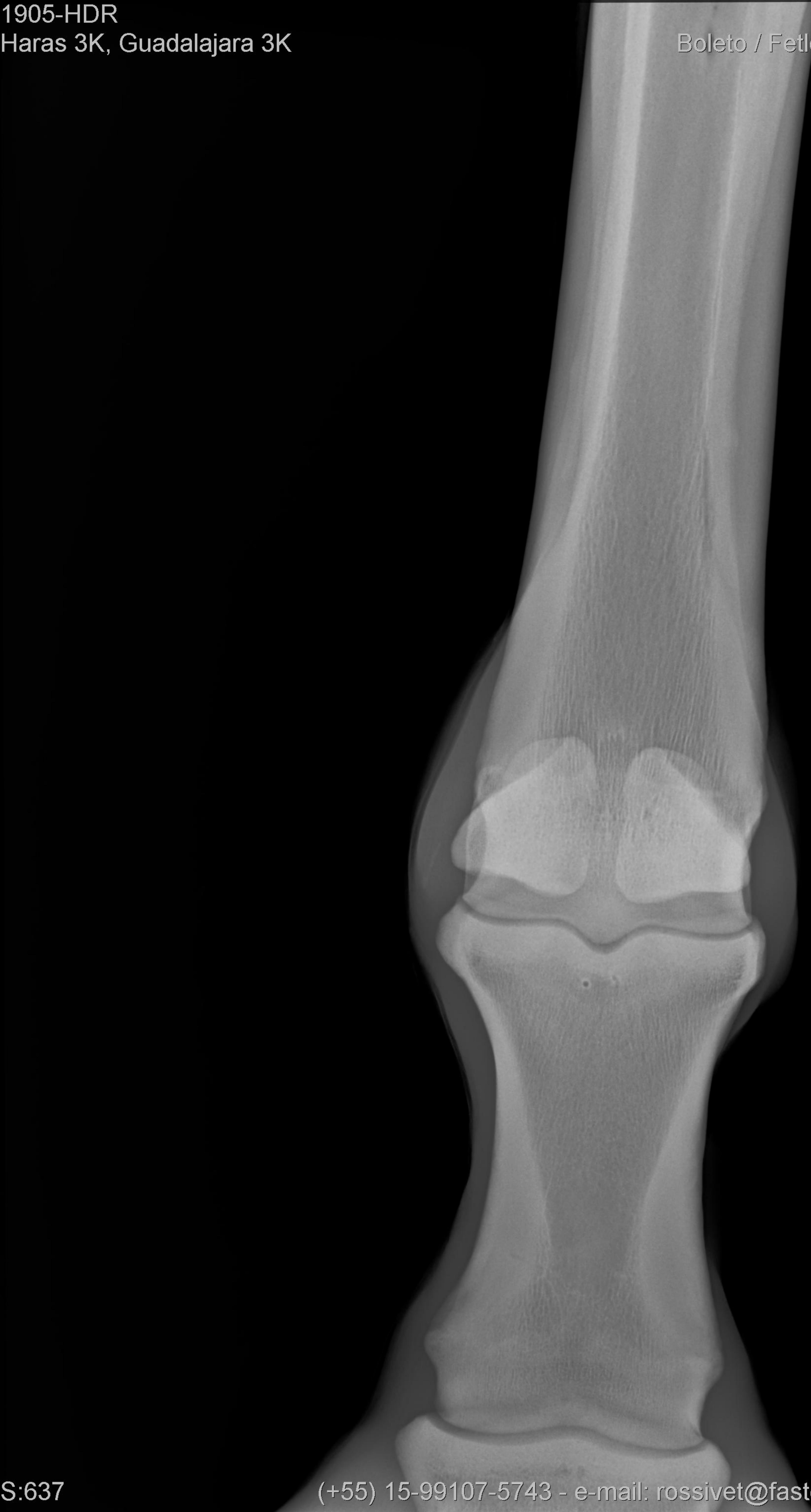

1905-HDR

Haras 3K, Guadalajara 3K

03/03/2021-16:12

Boleto / Fetlock LM ant.D / front right







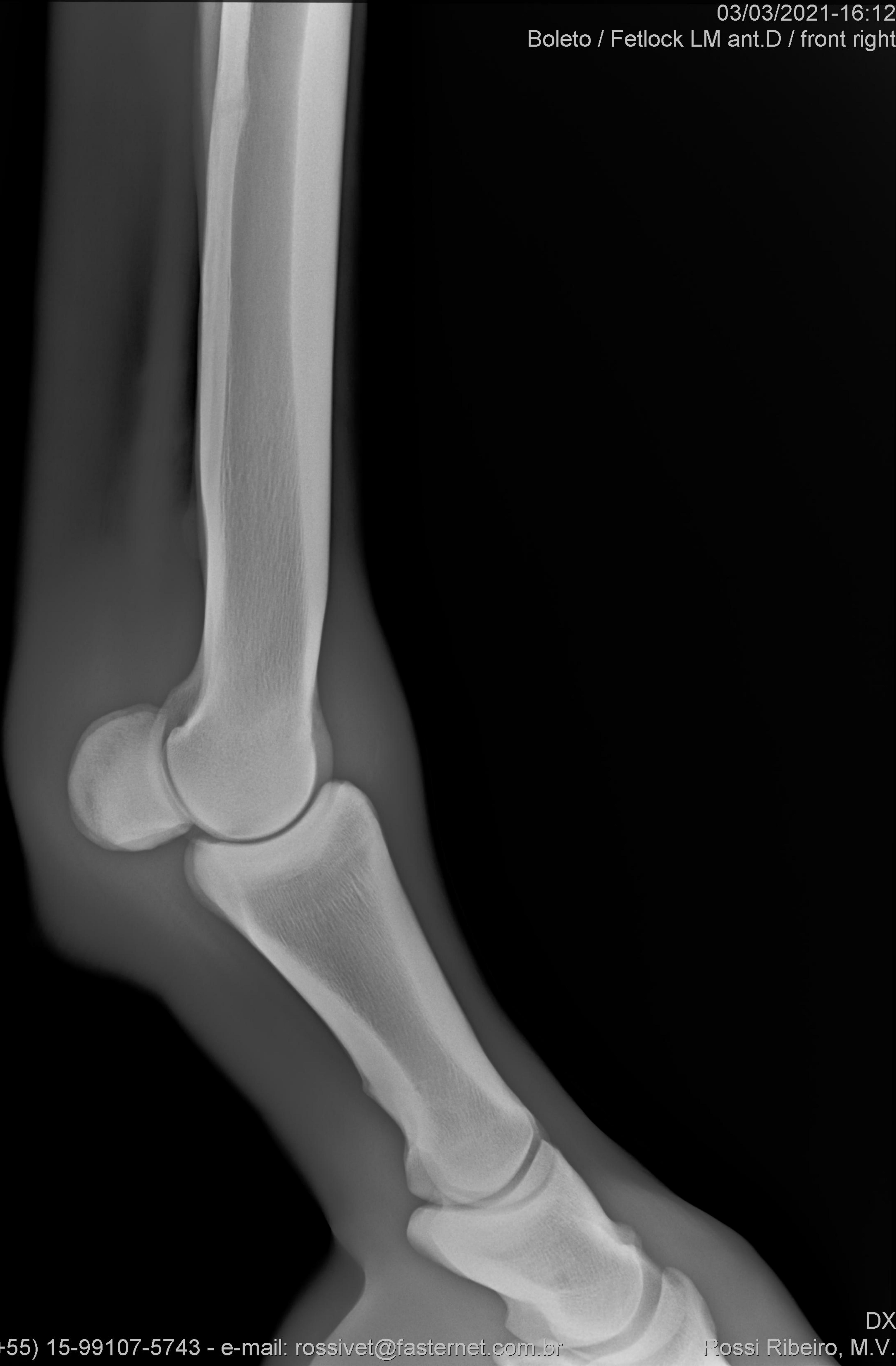

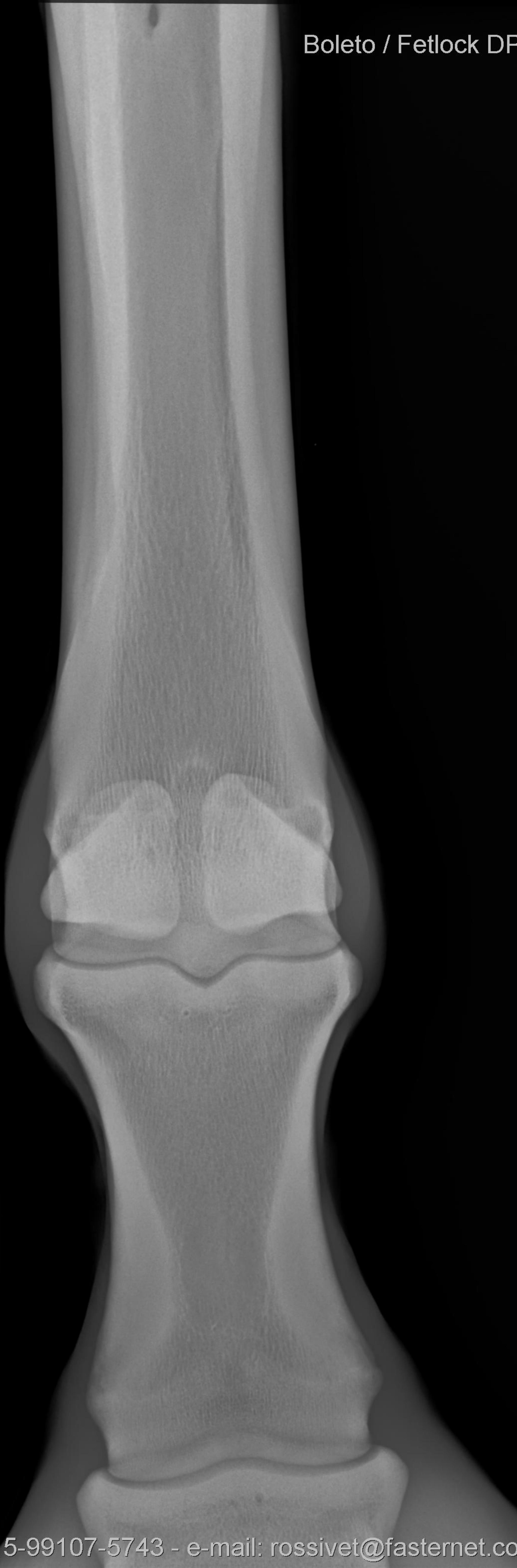

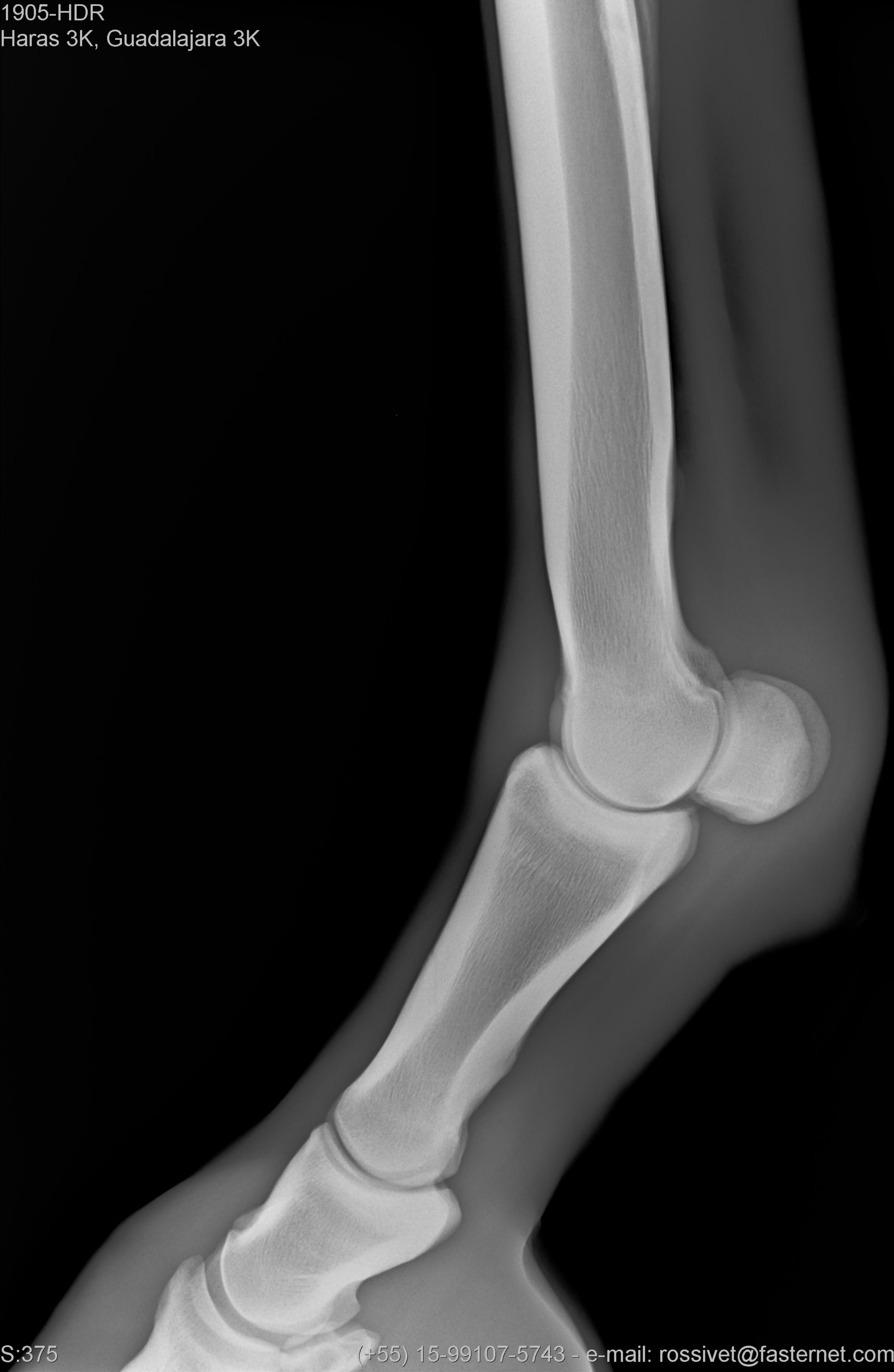

1905-HDR

Haras 3K, Guadalajara 3K

03/03/2021-16:14

Boleto/ Fetlock DPI post D/right hind





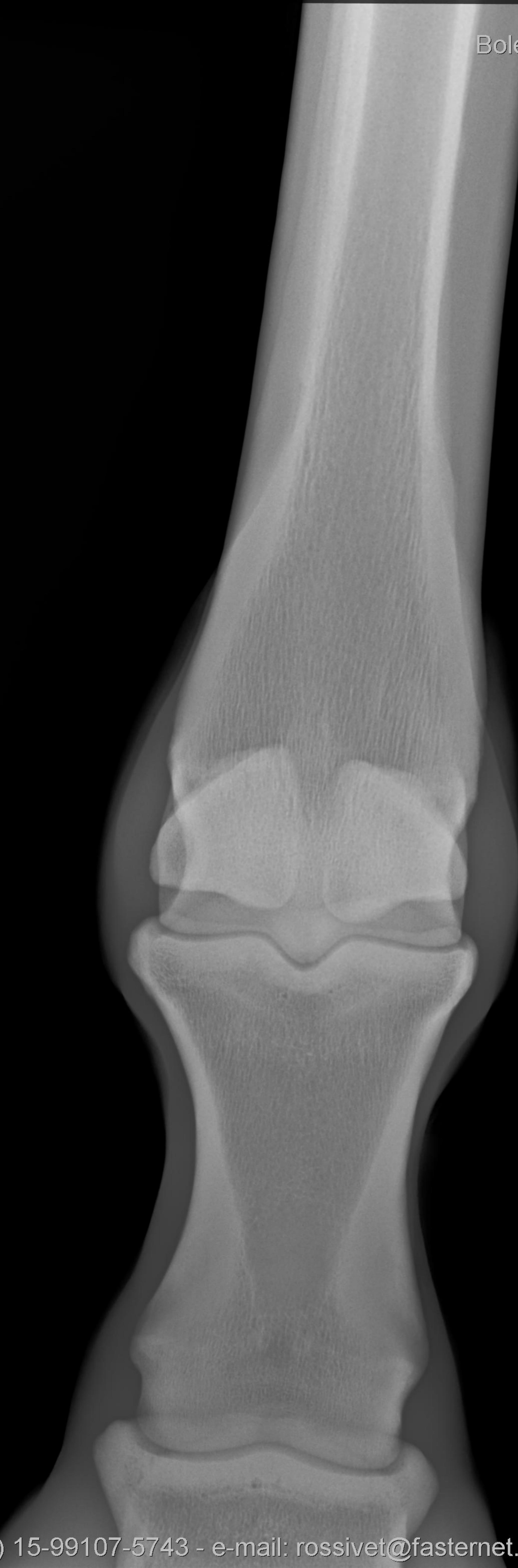

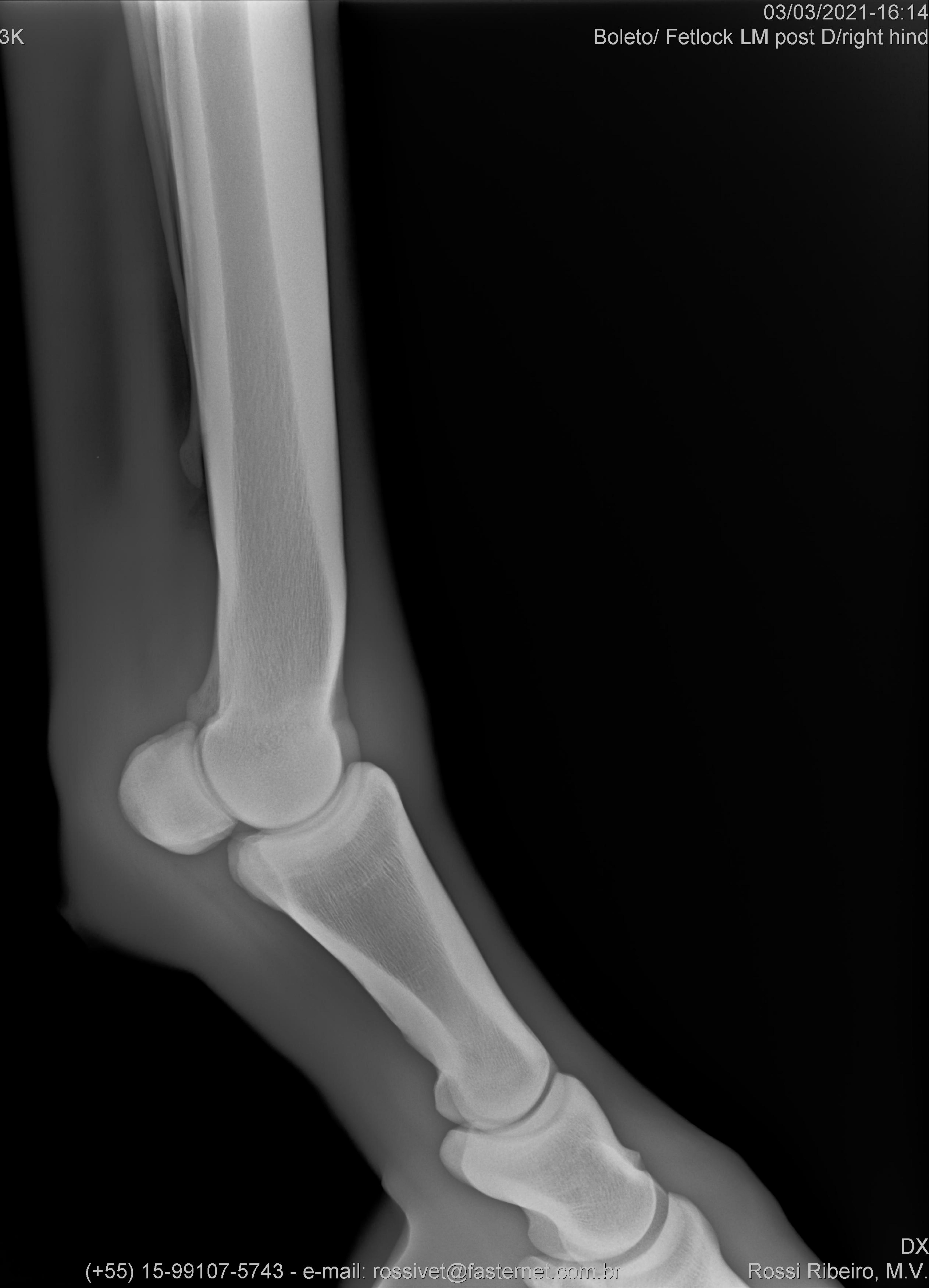

1905-HDR

Haras 3K, Guadalajara 3K

03/03/2021-16:13

Boleto/ Fetlock DPI (dorso-palmar) post E/left hind



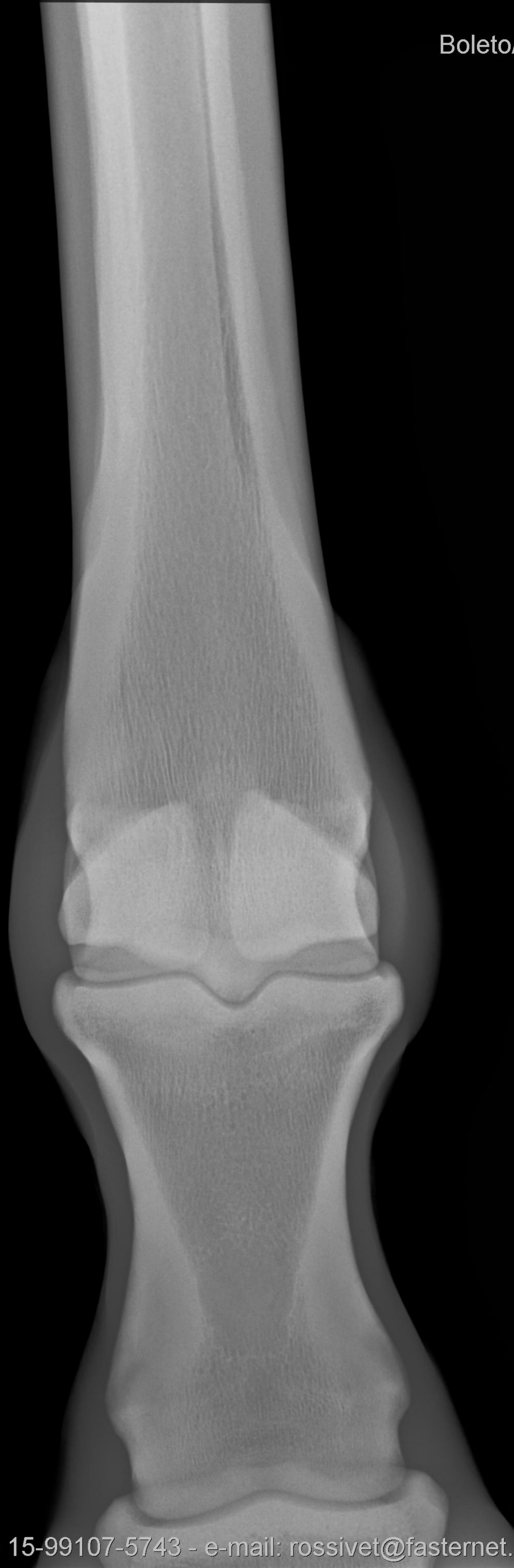

1905-HDR

03/03/2021-16:28

Haras 3K, Guadalajara 3K

Boleto/ Fetlock LM post E/left hind



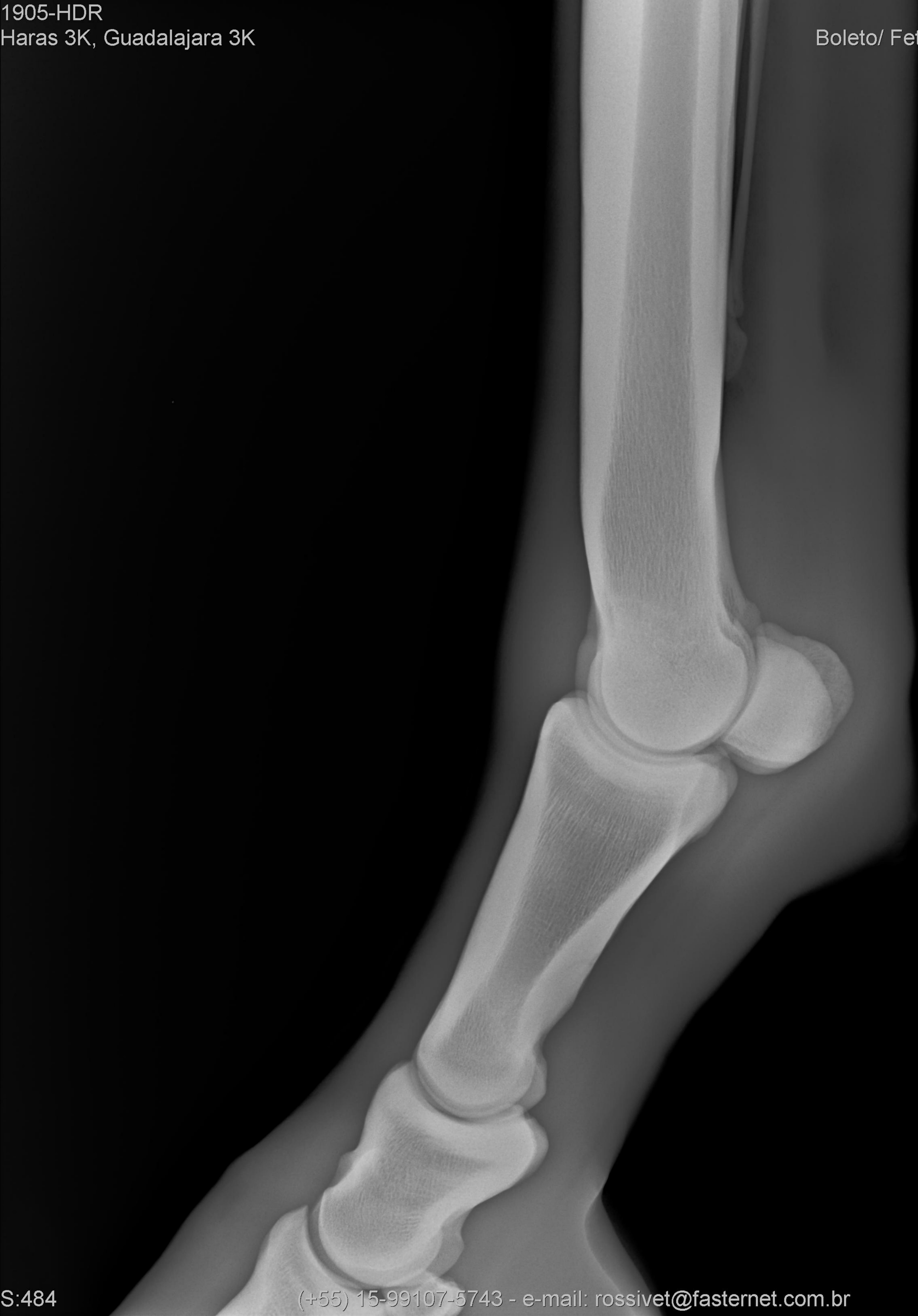

1905-HDR

Haras 3K, Guadalajara 3K

03/03/2021-16:31

Casco / Foot DPa (dorso-palmar) ant.D / front right



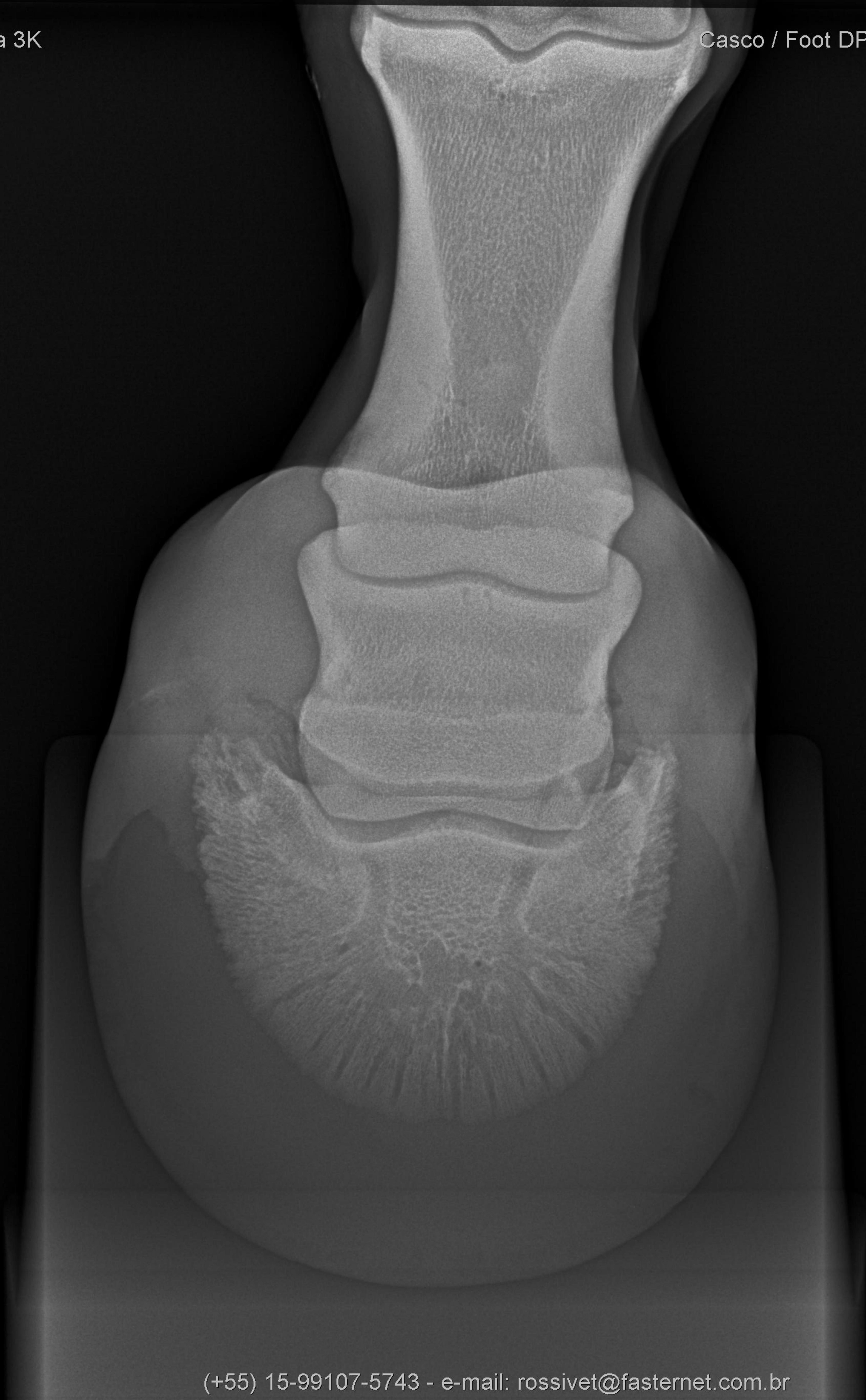

1905-HDR

Haras 3K, Guadalajara 3K

03/03/2021-16:31

Casco / Foot LM ant.D / front right



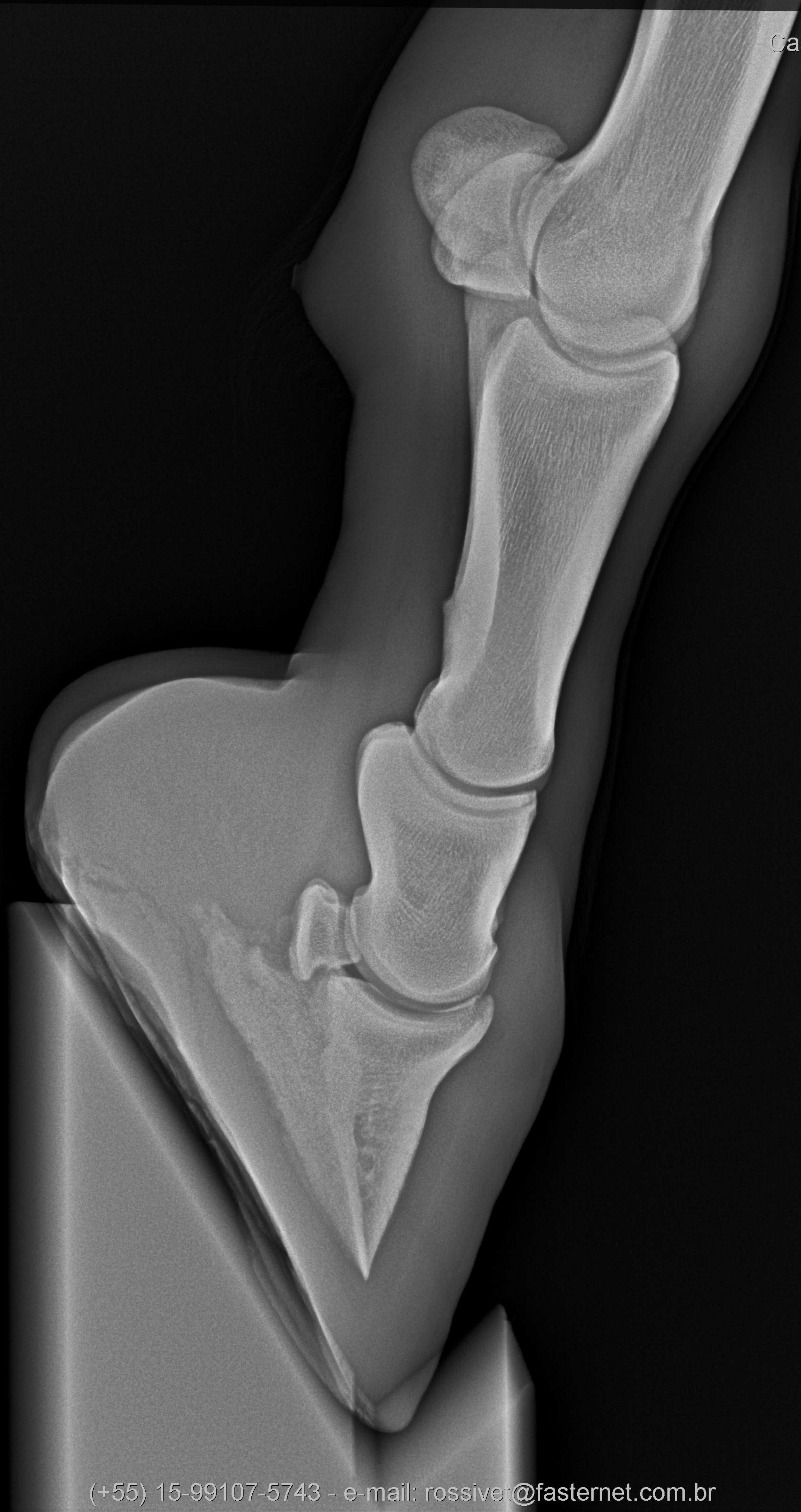

S:493

(+55) 15-99107-5743 - e-mail: rossivet@fasternet.com.br

DX

Rossi Ribeiro, M.V.











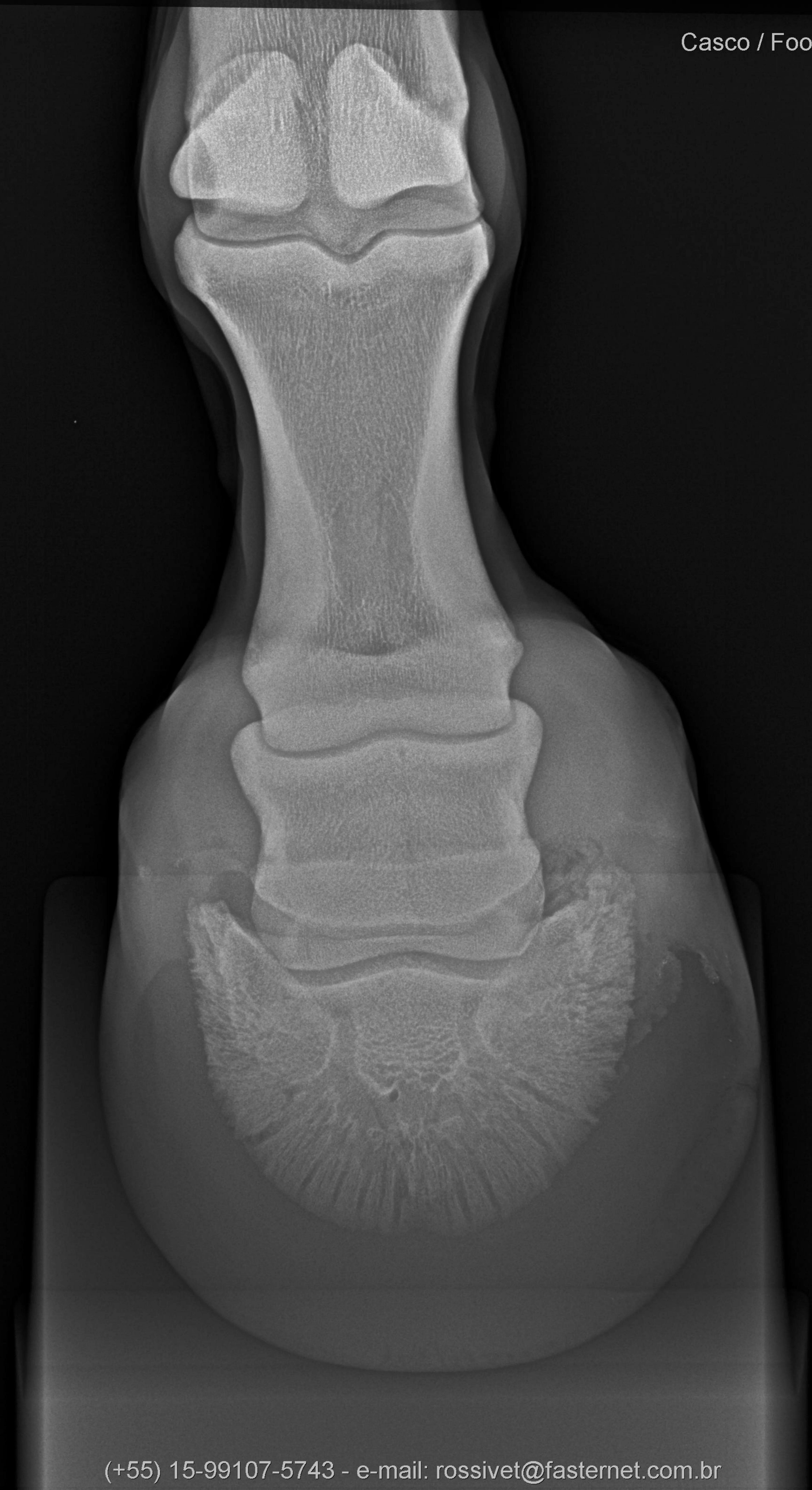

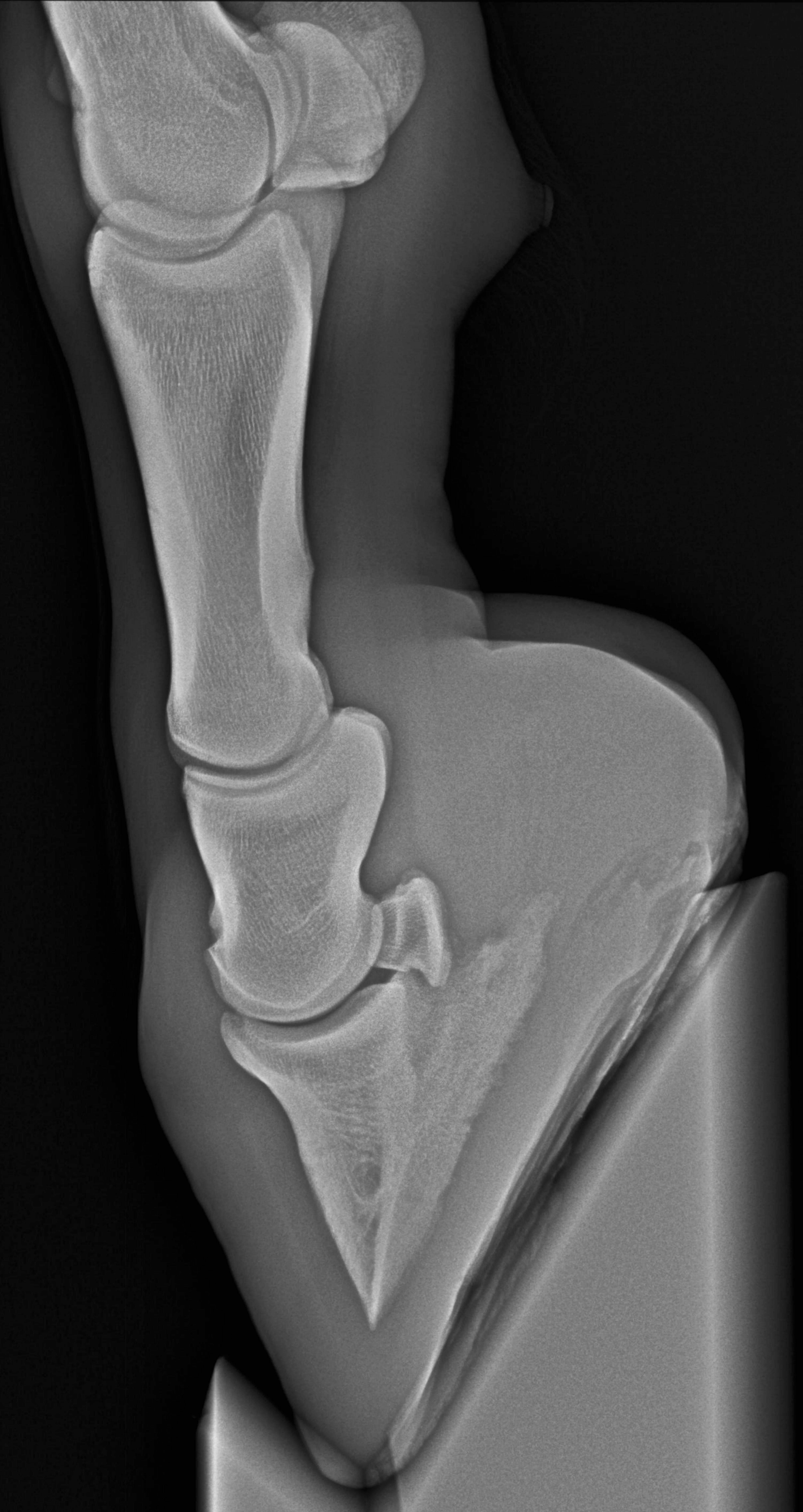

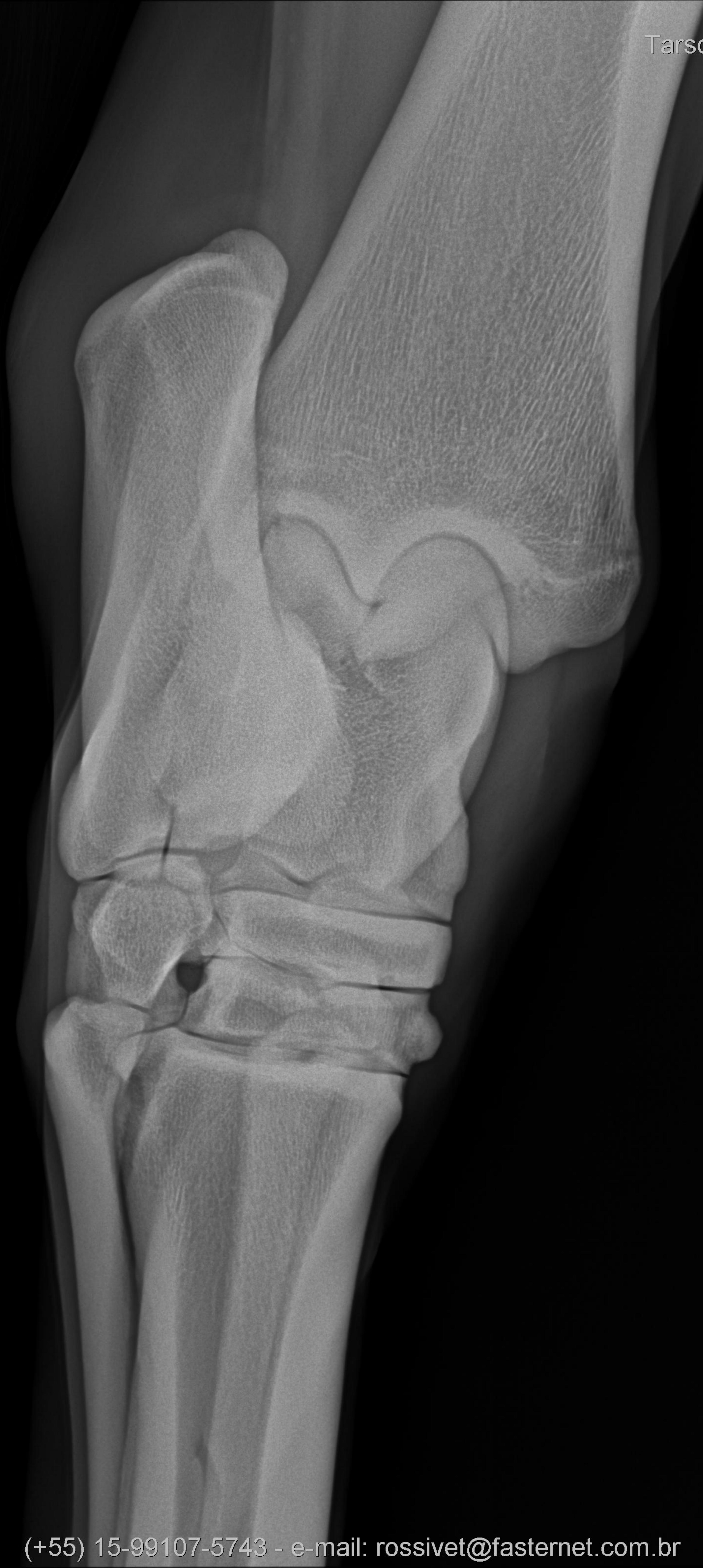

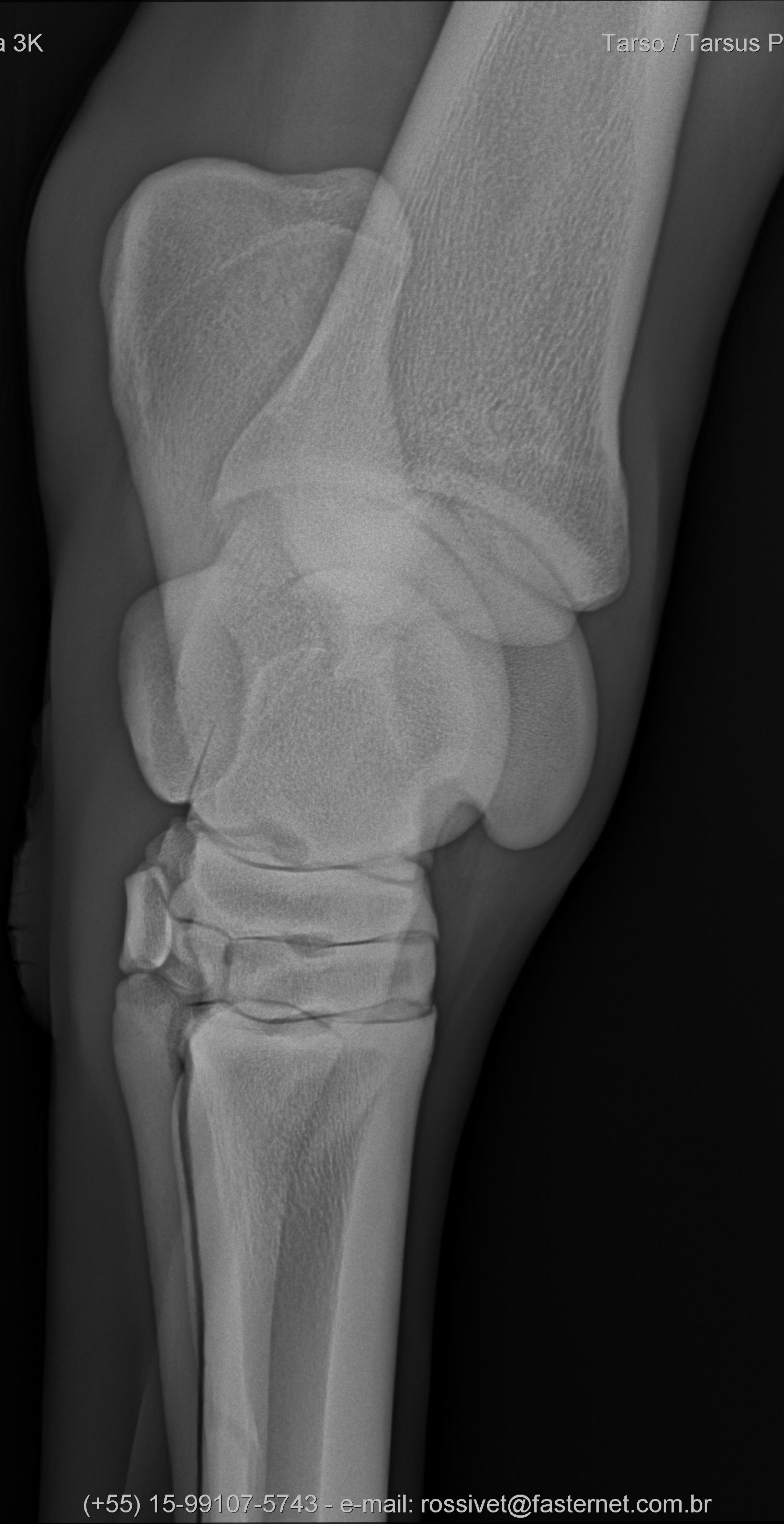

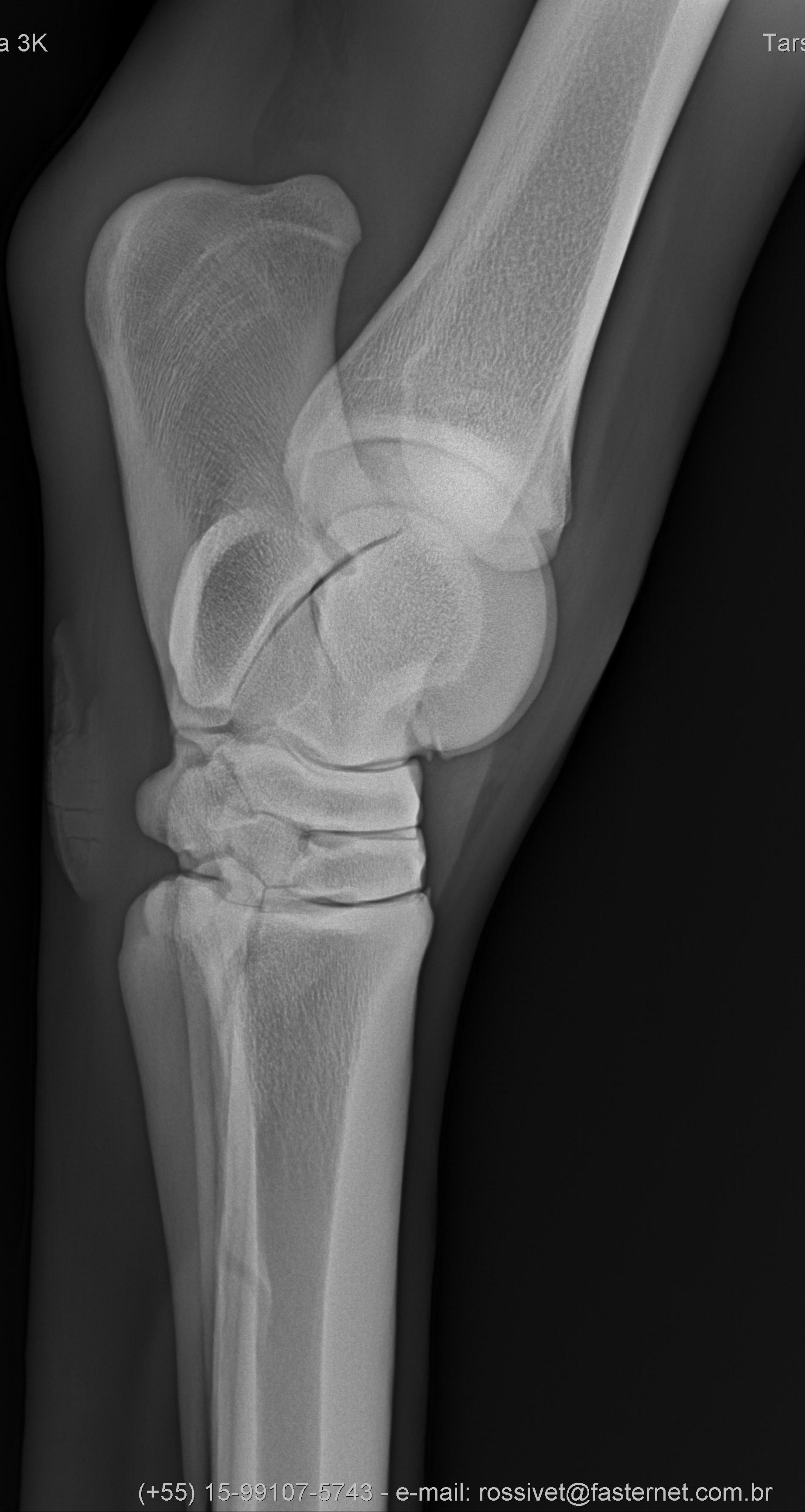

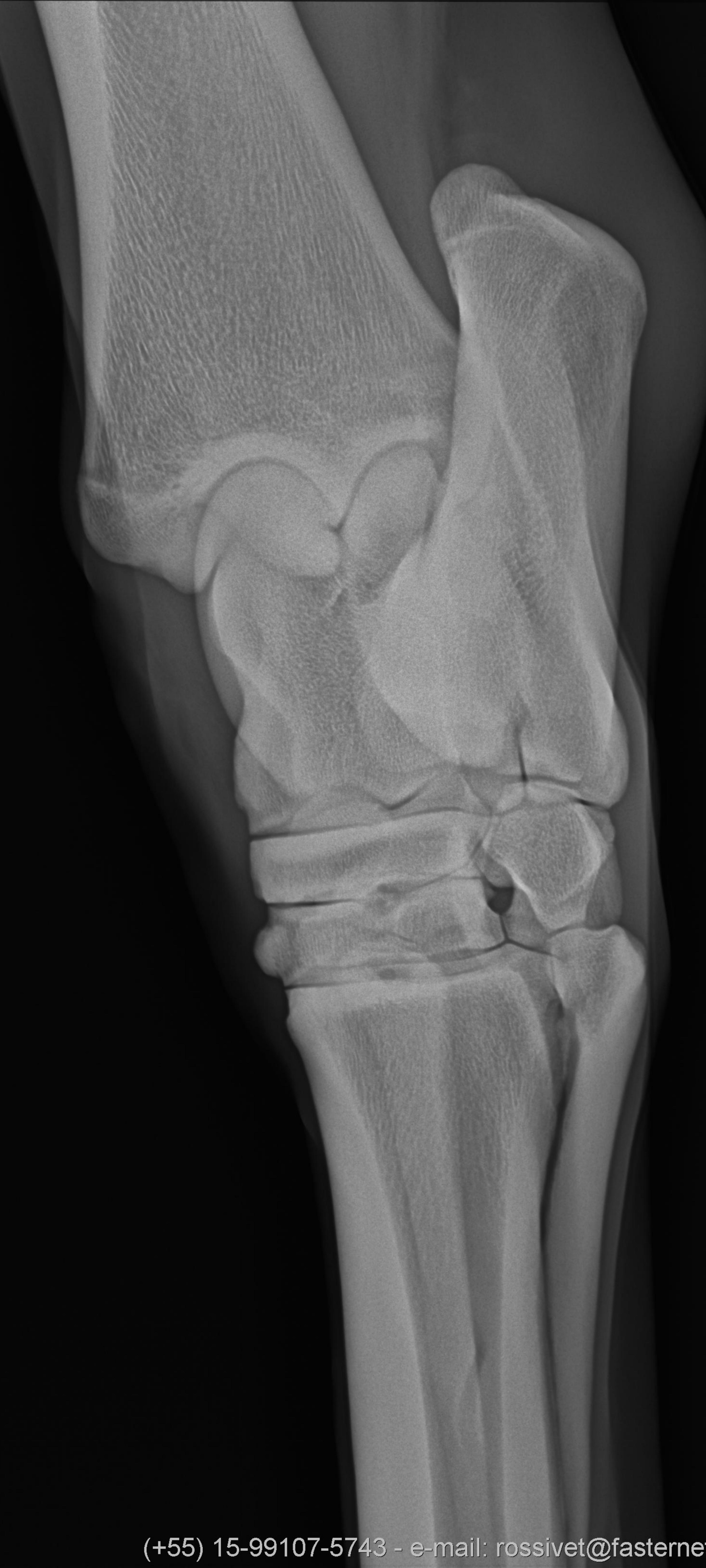

1905-HDR

Haras 3K, Guadalajara 3K

03/03/2021-16:17

Tarso / Tarsus PILDMo post E/left hind



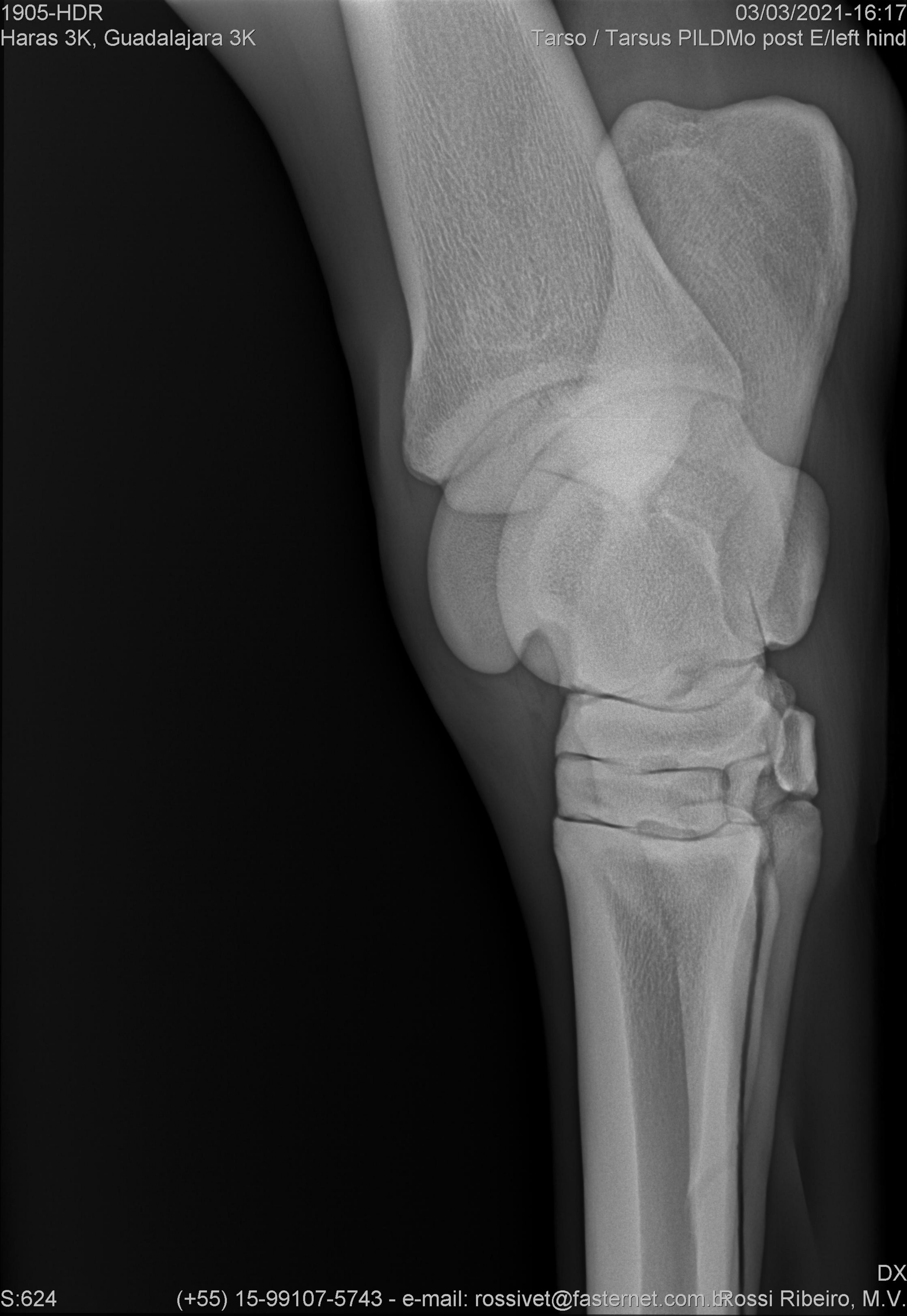

DX

S:624

(+55) 15-99107-5743 - e-mail: rossivet@fasternet.com.br Rossi Ribeiro, M.V.

1905-HDR

03/03/2021-16:17

Haras 3K, Guadalajara 3K

Tarso / Tarsus LM post E/left hind





